

## تشخیص شما چيست؟



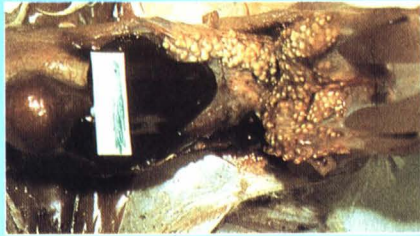

مورد ۳

ضایعات دستگاه تنفسی که در عکس مشاهده می‌شود در تمام گونه‌های پرندگان (اهلی، وحشی و زینتی) دیده می‌شود.  
الف- نام و علت این حالت چه می‌باشد؟  
ب- چه اندامهای دیگری ممکن است چنین جراحاتی را نشان دهند؟  
ج- بیماری به چه صورت منتقل می‌شود؟  
د- در چه سنی طیور بیشتر حساسند؟  
ه- در صورتی که جراحات در ریه باشد از چه بیماریهای دیگری باید تفریق شود؟  
و- جهت جلوگیری از شیوع بیماری چه تمهیداتی اندیشیده می‌شود؟



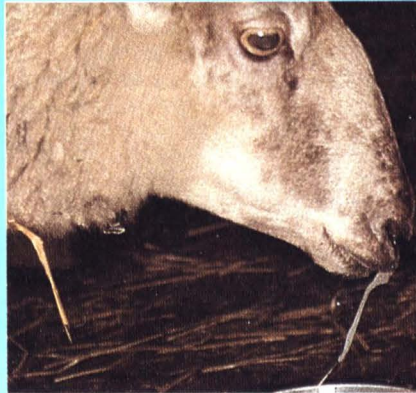

مورد ۲

در میش ۴ ساله‌ای در چند ماه اخیر افت وضعیت عمومی بدن، سرفه و اختلال تنفس به خصوص هنگامی که گوسفندان دور هم جمع می‌شوند (برای مثال در زمان واکسیناسیون) دیده می‌شود. و ترشحات بینی نیز از دیگر علائم بالینی قابل مشاهده است؟  
الف- تشخیص شما چیست؟  
ب- وجود این بیماری به چه صورت ثابت می‌شود؟  
ج- آیا آزمایش سرولوژی مفید است؟  
د- چه توصیه‌ای برای کنترل این وضعیت پیشنهاد می‌کنید؟



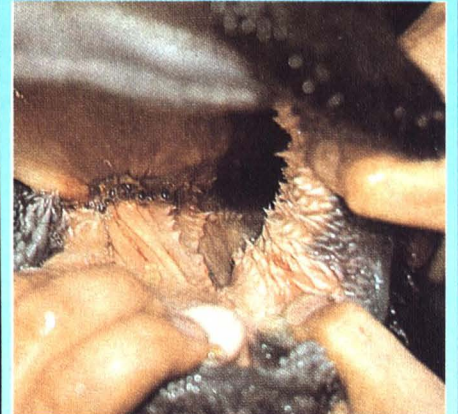

مورد ۱

در گاو شیاریهای زخم عمیق همراه با کانونهای دیفتریک، در قاعده زبان دیده می‌شود. این حیوان تب‌دار و کم‌اشتها بوده و دارای ترشح بزاق زیاد و بوی نامطبوع می‌باشد؟  
الف) تشخیص شما چیست و عامل مسبب آن چه می‌باشد؟  
ب- در چه مناطق دیگری از بدن این ارگانسیم قادر به رشد بوده و در دام علائم بالینی به چه صورت مشاهده می‌شود؟

تهیه و تنظیم: دکتر محمدرضا قلعه‌نوئی  
پاسخ در صفحه ۱۴۴